

Doły czaszki

Szkoła Anatomii

Maciej Haberka





Doły czaszki

- Dół przedni czaszki
- Dół środkowy czaszki
- Dół tylny czaszki
- Dół skroniowy
- Dół podskroniowy
- Dół żuchwowy
- Dół skrzydłowo-podniebienny

Dół przedni czaszki

Szkoła Anatomii

Maciej Haberka



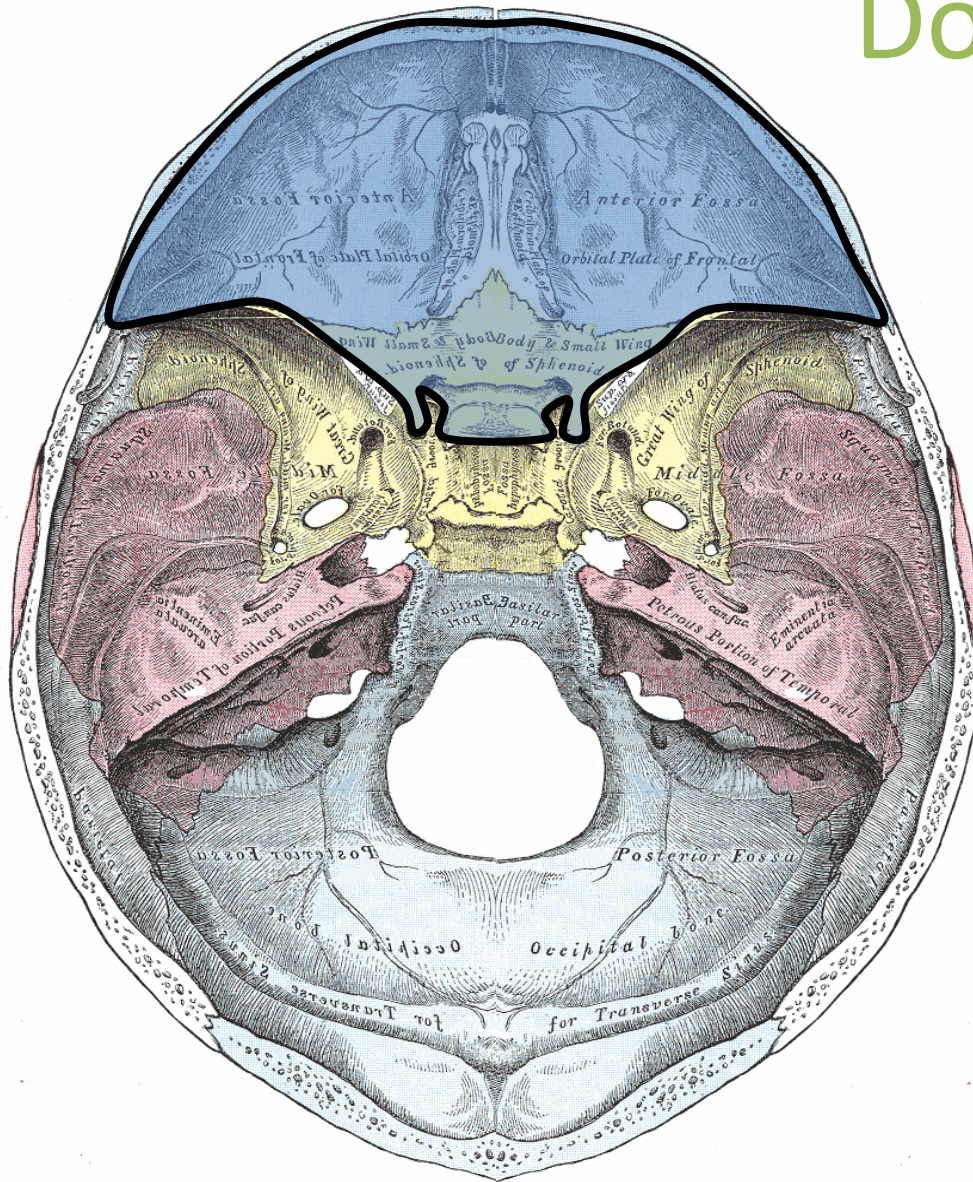

Dół środkowy czaszki

Szkoła Anatomii

Maciej Haberka



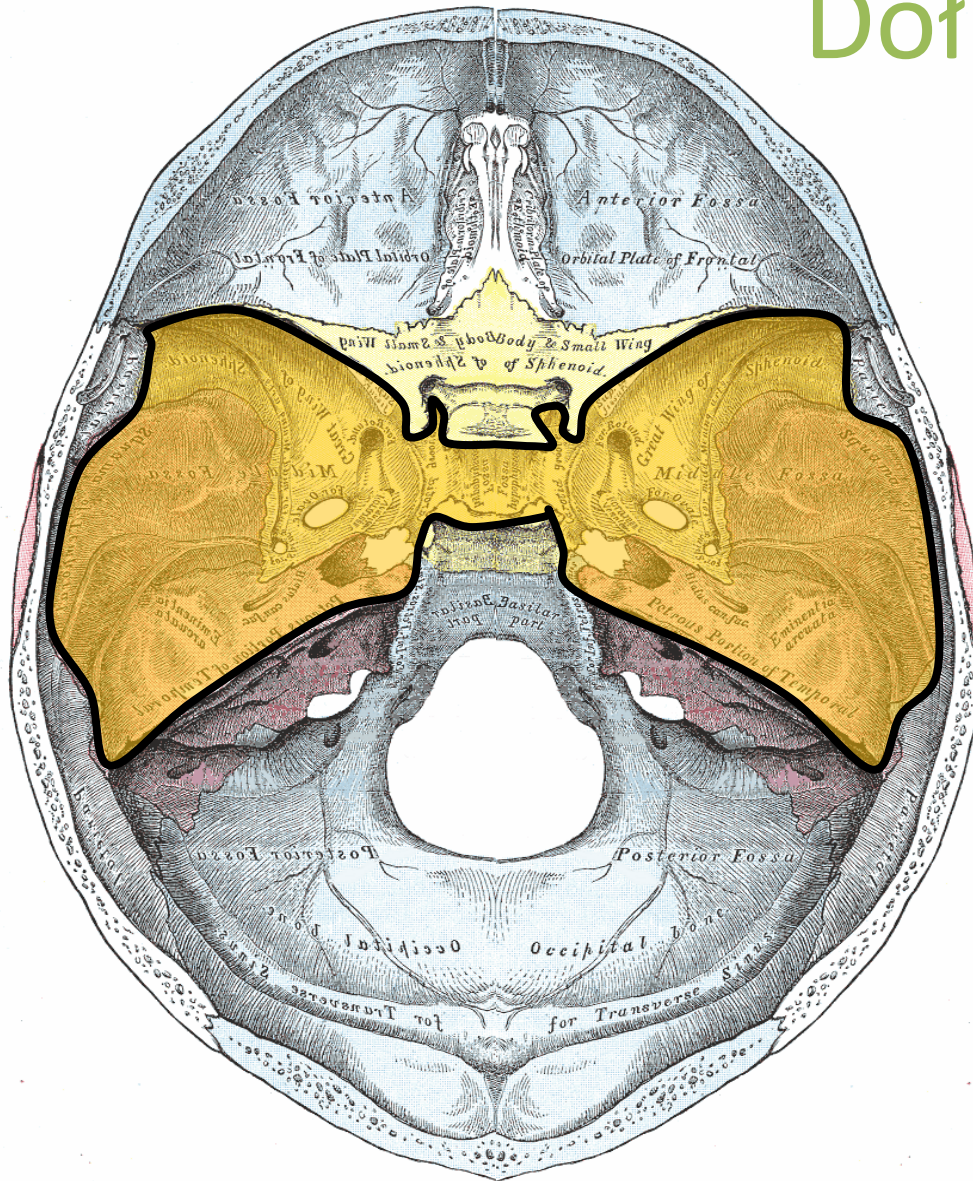

Dół tylny czaszki

Szkoła Anatomii

Maciej Haberka



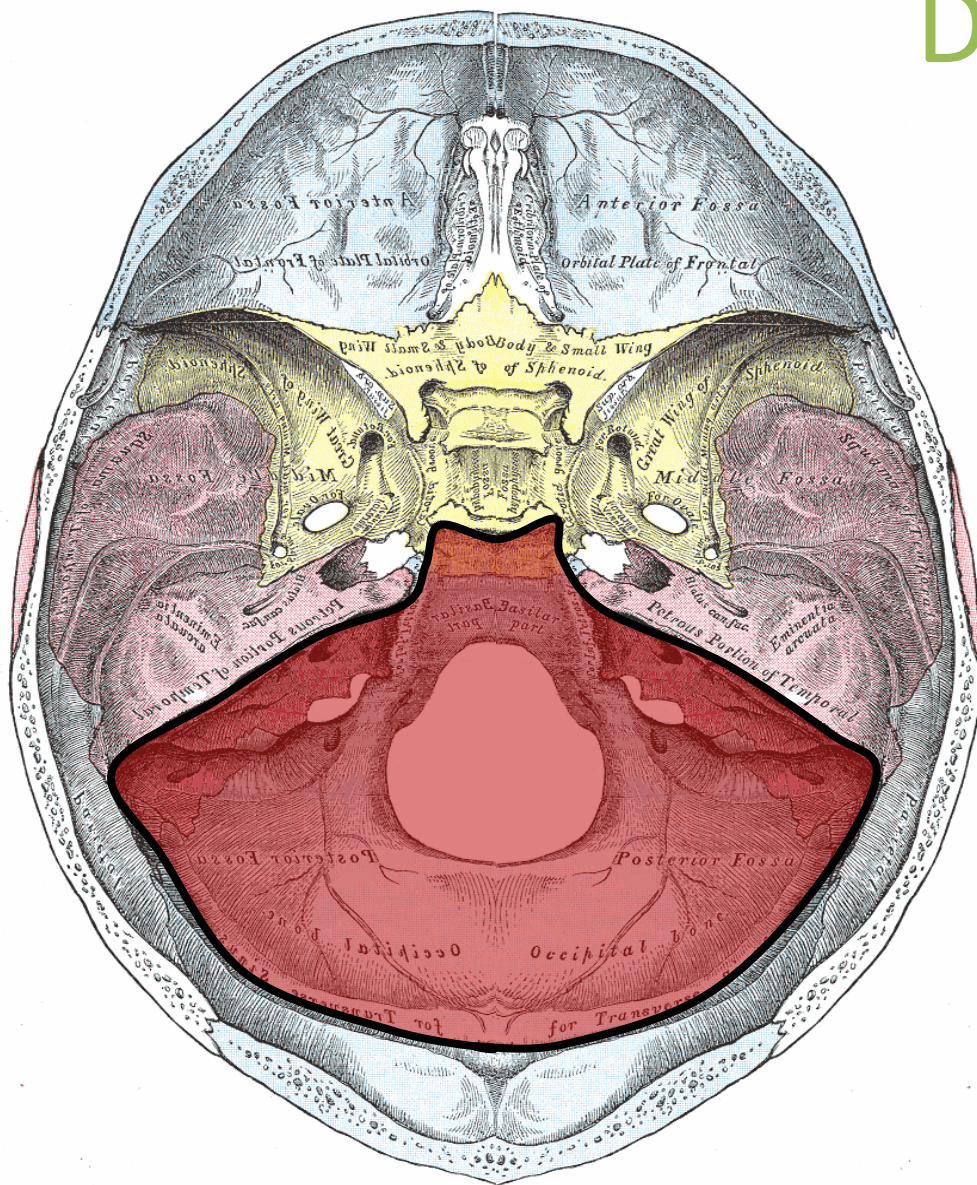

Dół skroniowy

Szkoła Anatomii
Maciej Haberka



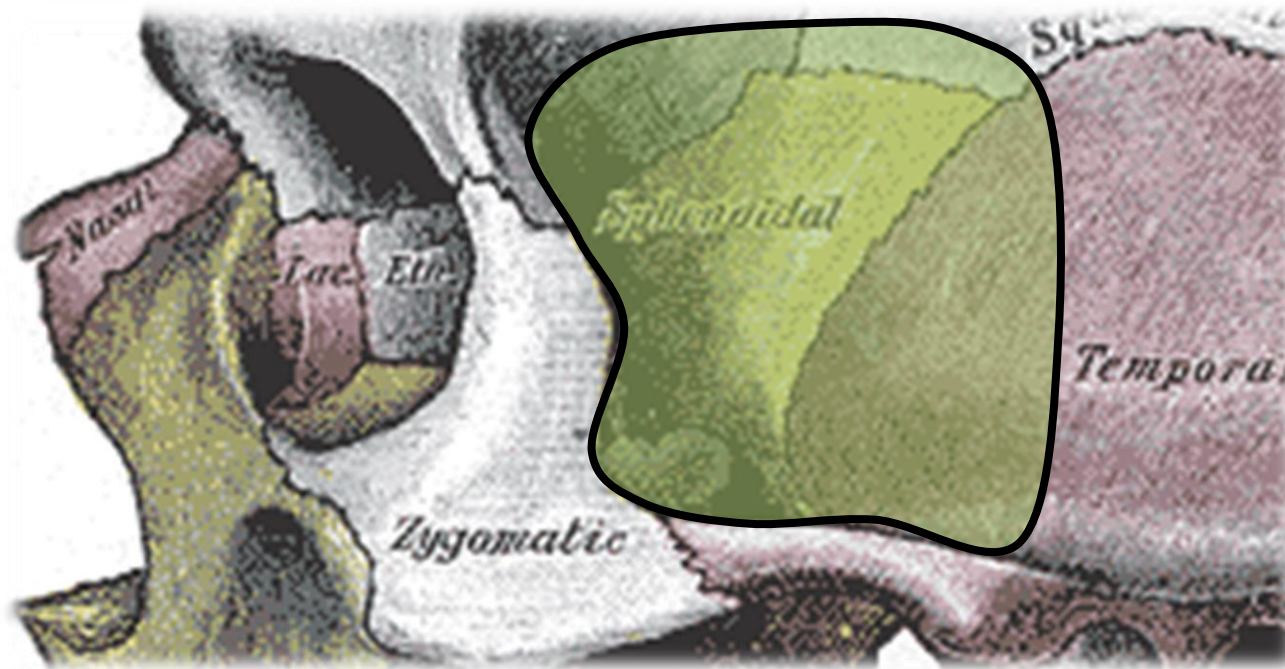

Dół podskroniowy

Szkoła Anatomii
Maciej Haberka

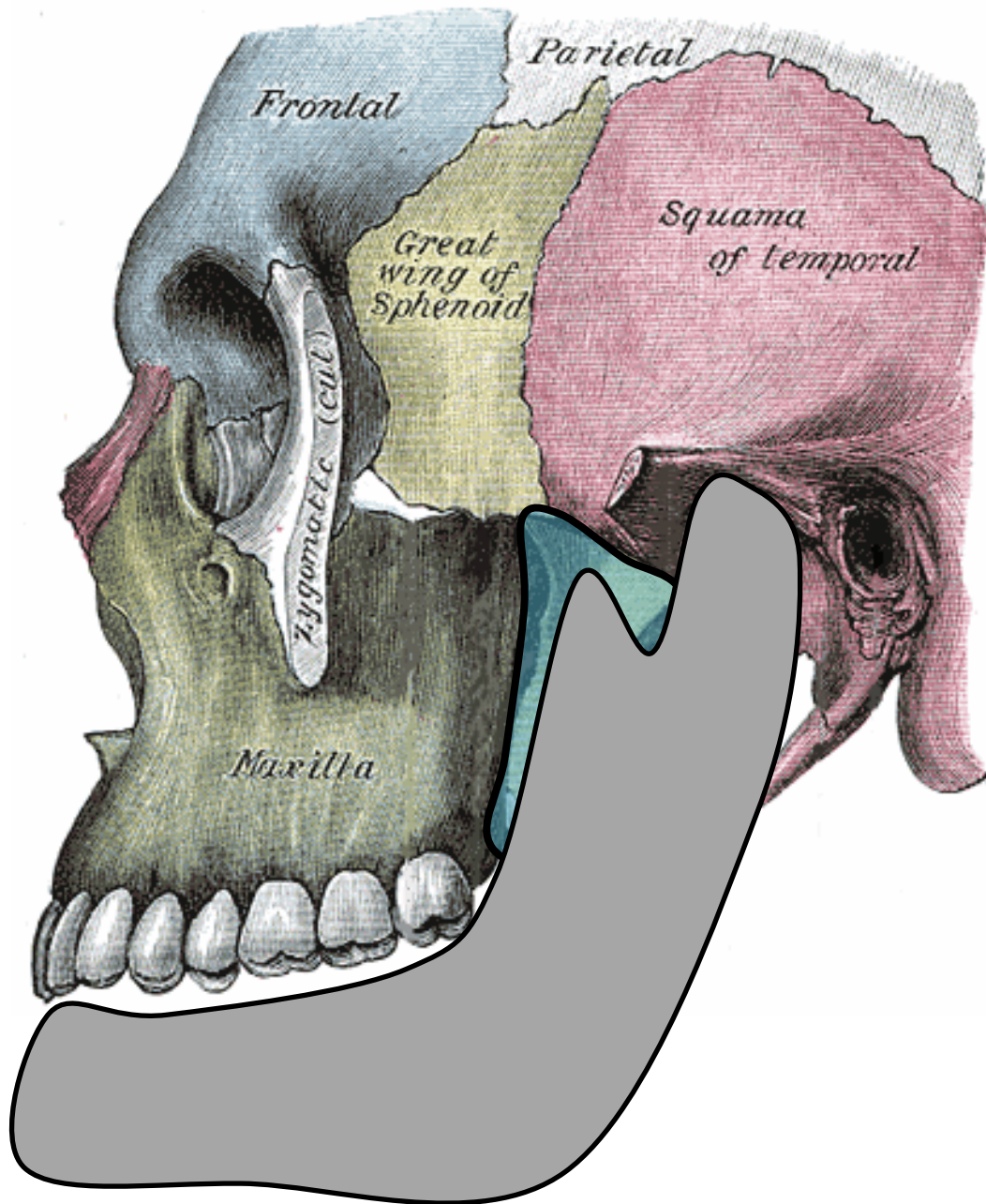

Dół żuchwowy

Szkoła Anatomii
Maciej Haberka



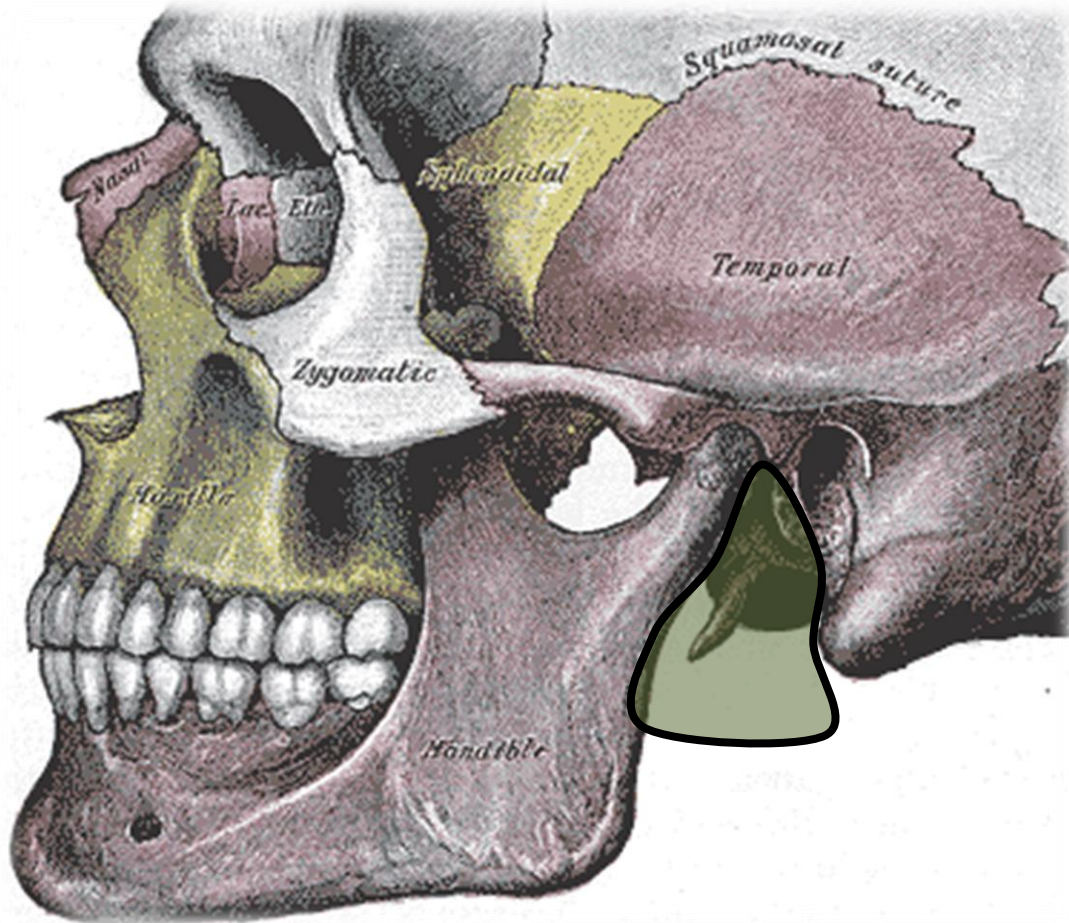

Dół skrzydłowo-podniebienny



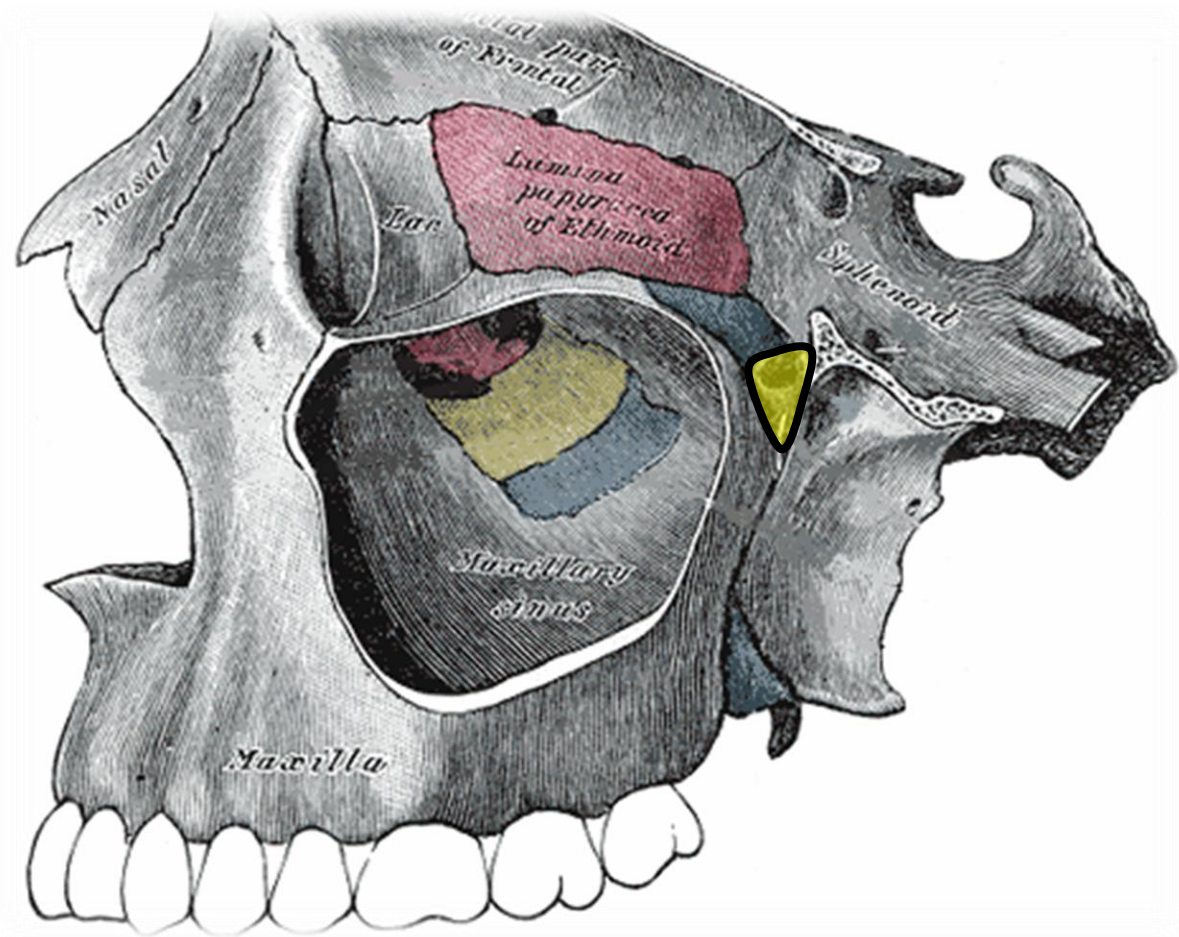

Szkoła Anatomii

Maciej Haberka





Szkoła Anatomii

Maciej Haberka



Dziękuję za uwagę ;)